

# Vaskulitiden großer Gefäße

**Riesenzellarteriitis**

*häufig in Kombination mit*

**Polymyalgia rheumatica**

**Aorta**

A. carotis A. temporalis

meist Äste der A. carotis externa  
betroffen (A. temporalis!)

## Klinik

überwiegend ältere Frauen



Druckschmerz Temporalarterie



Erblindungsgefahr



Schmerzen und Schwäche von  
Schultergürtel und Hüfte



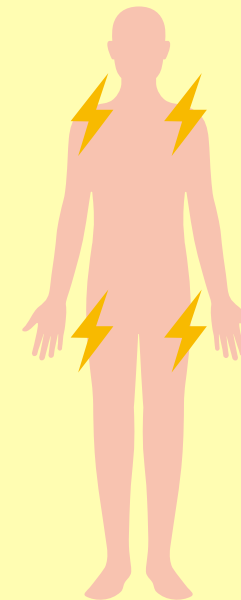

## Diagnostik

BSG-Sturzsenkung

## Therapie

Glucocorticoide