Seitenwandinfarkt

Verschluss des RCX

orientierende Übersicht, auch abhängig vom Versorgungstyp; Zuordnung trifft nicht immer zu und ist didaktisch vereinfacht

Querschnitt



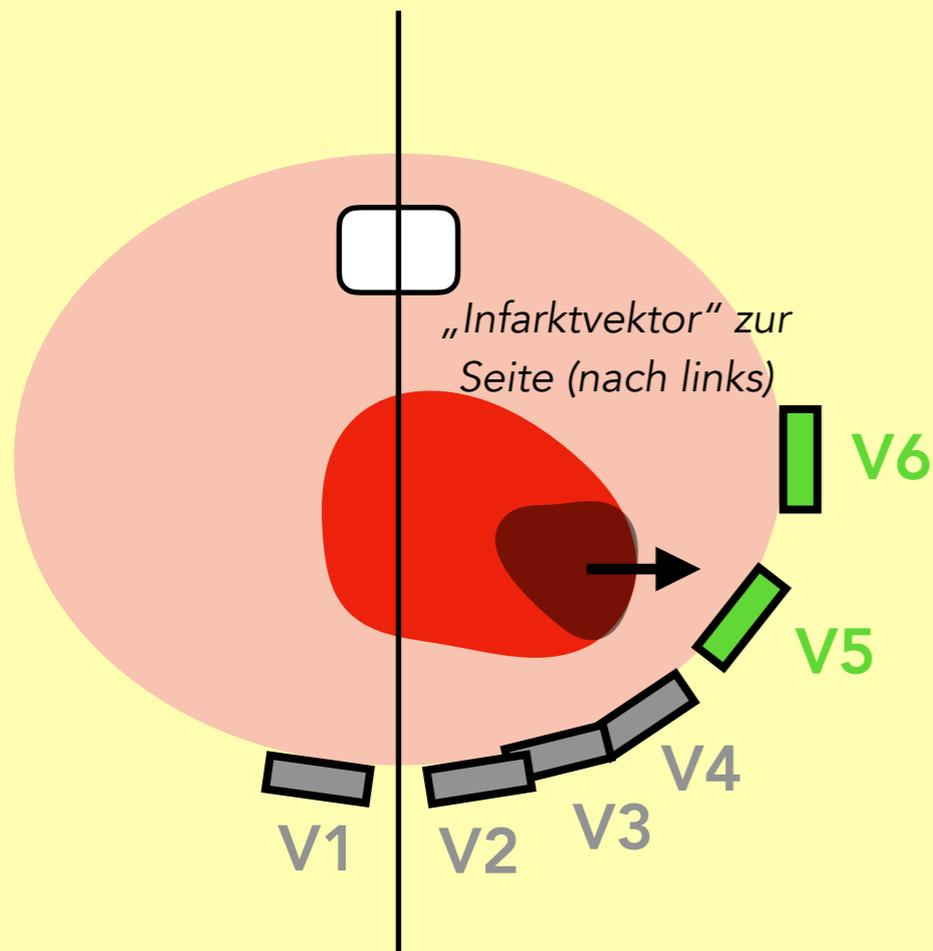

frontal



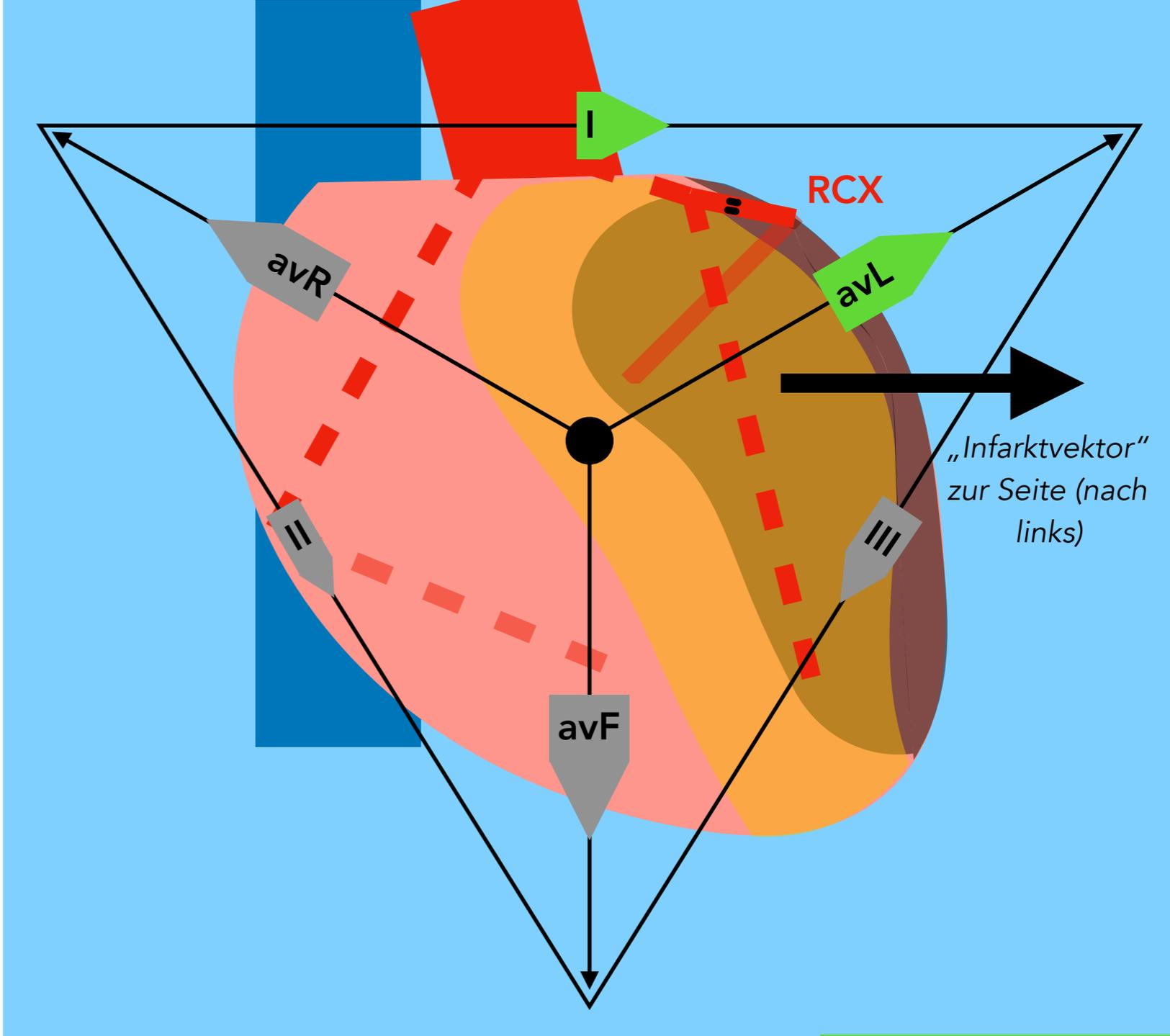

EKG



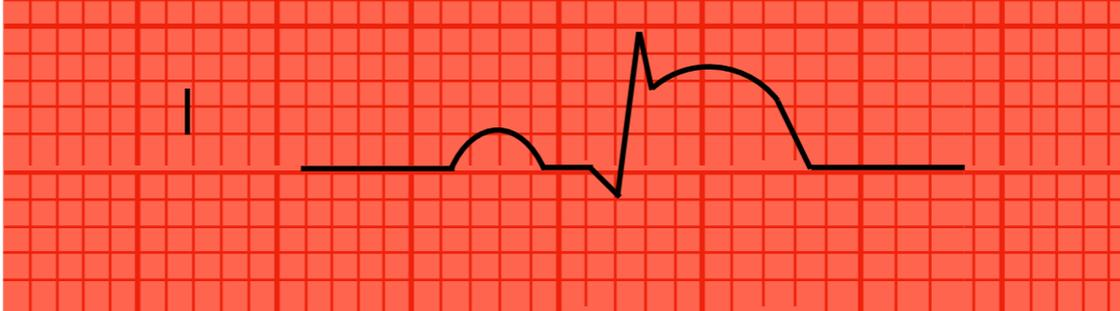

ST-Hebungen in

- I
- aVL
- V5
- V6