A. cerebri media



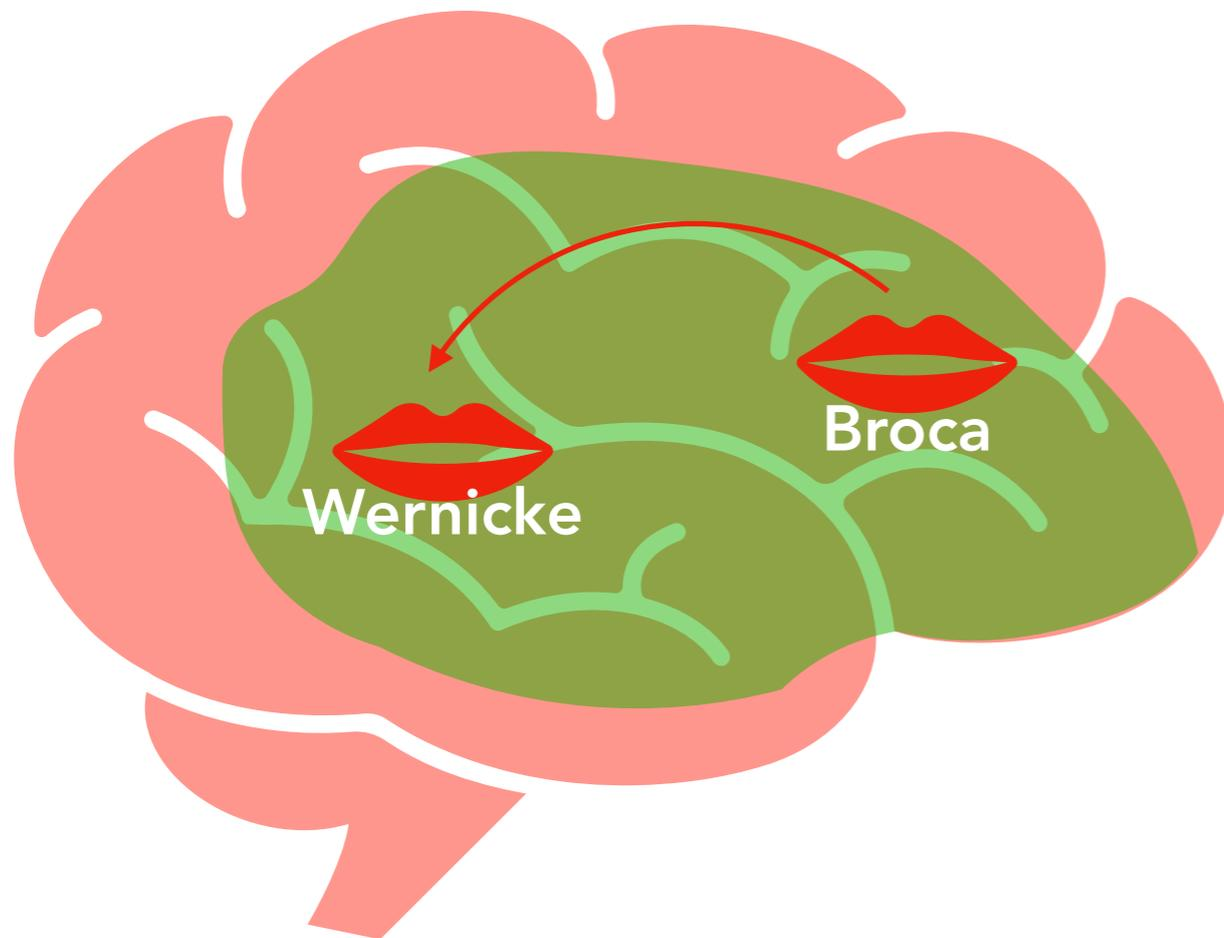

meist links: Sprachzentrum

*motorisches Sprachzentrum (Broca-Areal): präfrontaler Cortex
sensorisches Sprachzentrum (Wernicke-Areal): Temporallappen*



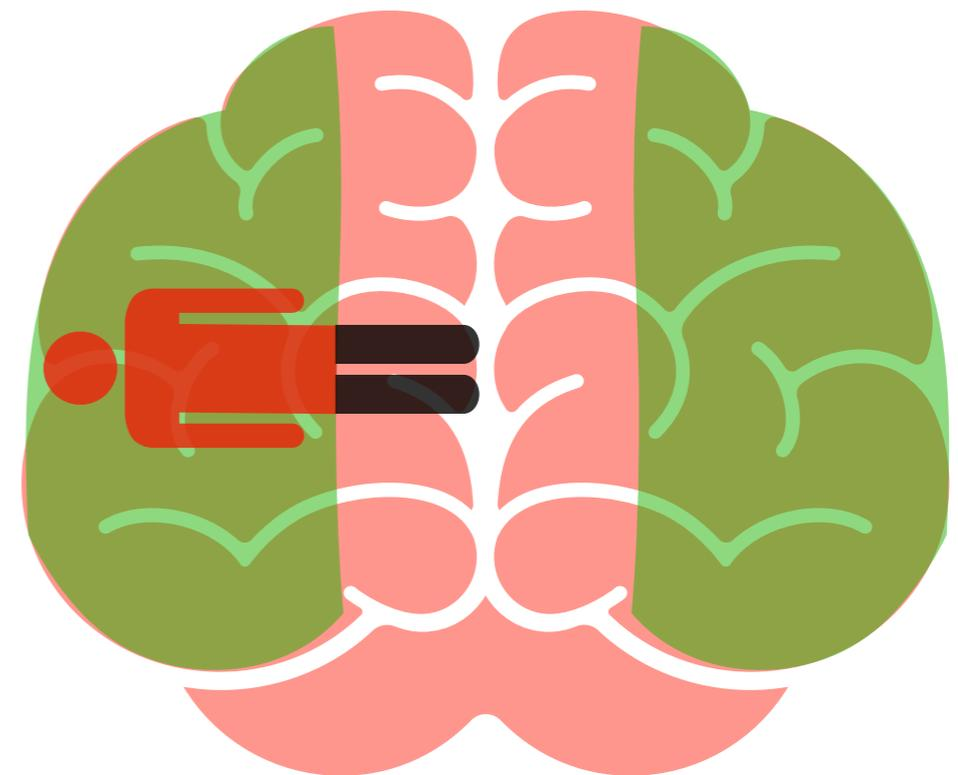

brachiofazial betonte Hemiparese

ggf. im Verlauf Wernicke-Mann-Gangbild